Paciente:	Removed Removed	ID do Paciente:	520204
Data de nascimento :	01/02/1936 (75 anos)	Doutor:	Dr. Name
Altura / Peso:	154.3 cm / 69 kg	Data de Aquisição:	26/07/2011 14:04:10
Gênero / Etnia:	Feminino / W	Local de aquisição:	Fêmur Direito
Imagem DXA analisada:	PA11726A.p0S	Análise 3D:	26/03/2026 11:09:18 (v2.14.1)
Informação do Scanner:	Discovery W (70333)		

Confirme a precisão da projeção do modelo
antes de interpretar os resultados*



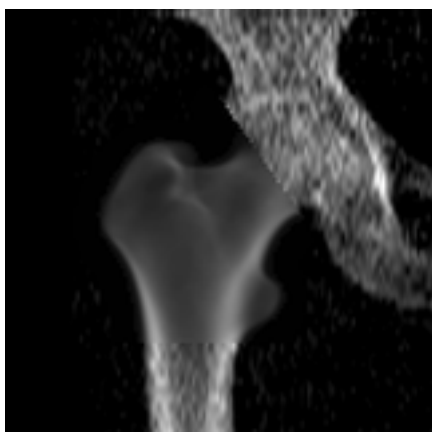

Status ósseo



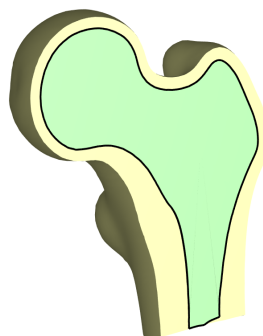

sBMD Cortical



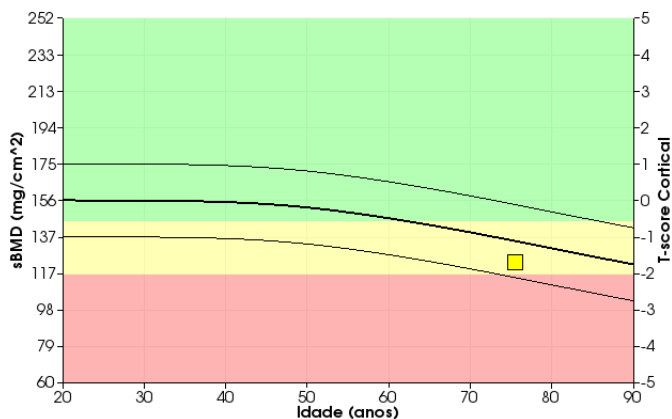

vBMD Trabecular



	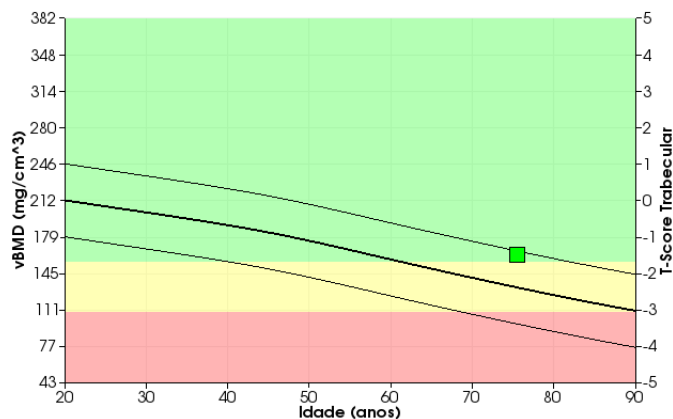 Valor	T-Score	Z-Score
sBMD Cortical (mg/cm²)	124	-1.7	-0.6
vBMD Trabecular (mg/cm³)	162	-1.5	0.9

* Por favor, confirme que a projeção do modelo exibida na área do fêmur total está corretamente alinhada com o exame de DXA. Caso seja observada alguma inconsistência, não utilize a análise para interpretação clínica e descarte o relatório.

sBMD cortical: BMD da superfície cortical em mg/cm² calculada como a espessura cortical em cm multiplicada pela BMD volumétrica cortical em mg/cm³.

vBMD trabecular: BMD volumétrica trabecular em mg/cm³.

Dados de referência: SEIOMM-3D-DXA (mulher). T-Score: calculado considerando o valor pico aos 20 anos.

Data da impressão: 26/03/2026 11:10:22 (v2.14.1). Imagens não destinadas para uso diagnóstico.

Para mulher, a densidade cortical é classificada como muito baixa abaixo de 116.6 mg/cm², baixa entre 116.6 mg/cm² e 144.7 mg/cm², e normal acima de 144.7 mg/cm².

A densidade trabecular é classificada como muito baixa abaixo de 109.4 mg/cm³, baixa entre 109.4 mg/cm³ e 155.8 mg/cm³, e normal acima de 155.8 mg/cm³.

Paciente:	Removed Removed	ID do Paciente:	520204
Data de nascimento :	01/02/1936 (75 anos)	Doutor:	Dr. Name
Altura / Peso:	154.3 cm / 69 kg	Data de Aquisição:	26/07/2011 14:04:10
Gênero / Etnia:	Feminino / W	Local de aquisição:	Fêmur Direito

Mudanças percentuais na densidade óssea (vs anterior)



Tendência: sBMD Cortical



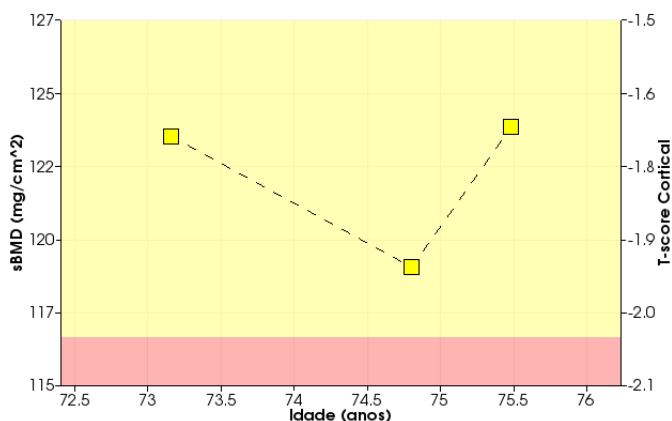

Data do exame	Idade	sBMD (mg/cm²)	Mudança vs anterior (mg/cm²)	Mudança vs anterior (%)
27/03/2009	73.2	123	-	-
19/11/2010	74.8	119	-4.3	-3.5
26/07/2011	75.5	124	4.6 *	3.9 *

* Indica significância no nível de confiança de 95%, LSC para HOLOGIC Discovery W é 4.4 mg/cm².

Tendência: vBMD Trabecular



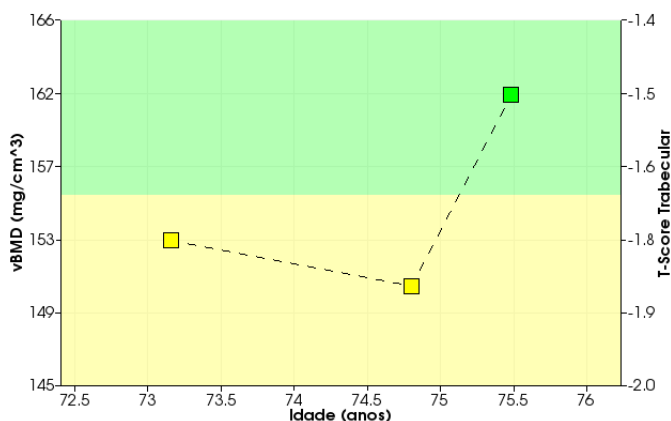

Data do exame	Idade	vBMD (mg/cm³)	Mudança vs anterior (mg/cm³)	Mudança vs anterior (%)
27/03/2009	73.2	153	-	-
19/11/2010	74.8	150	-2.6	-1.7
26/07/2011	75.5	162	11 *	7.3 *

* Indica significância no nível de confiança de 95%, LSC para HOLOGIC Discovery W é 9.0 mg/cm³.

sBMD cortical: BMD da superfície cortical em mg/cm² calculada como a espessura cortical em cm multiplicada pela BMD volumétrica cortical em mg/cm³.

vBMD trabecular: BMD volumétrica trabecular em mg/cm³.

Dados de referência: SEIOMM-3D-DXA (mulher). T-Score: calculado considerando o valor pico aos 20 anos.

Mudanças percentuais na sBMD Cortical: Aumento muito alto > 5%; Aumento alto > 3%; Aumento > 1%; Diminuição < -1%; Grande Diminuição < -3%; Diminuição muito grande < -5%.

Mudanças percentuais na vBMD Trabecular: Aumento muito alto > 10%; Aumento alto > 6%; Aumento > 2%; Diminuição < -2%; Grande Diminuição < -6%; Diminuição muito grande < -10%.

Data da impressão: 26/03/2026 11:10:22 (v2.14.1). Imagens não destinadas para uso diagnóstico.

Para mulher, a densidade cortical é classificada como muito baixa abaixo de 116.6 mg/cm², baixa entre 116.6 mg/cm² e 144.7 mg/cm², e normal acima de 144.7 mg/cm².

A densidade trabecular é classificada como muito baixa abaixo de 109.4 mg/cm³, baixa entre 109.4 mg/cm³ e 155.8 mg/cm³, e normal acima de 155.8 mg/cm³.

Hospital
logo

Hospital's Name

Hospital's Address



Paciente:	Removed Removed	ID do Paciente:	520204
Data de nascimento :	01/02/1936 (75 anos)	Doutor:	Dr. Name
Altura / Peso:	154.3 cm / 69 kg	Data de Aquisição:	26/07/2011 14:04:10
Gênero / Etnia:	Feminino / W	Local de aquisição:	Fêmur Direito

Comentários gerais

Title Default Comment 1:

Titile of the Default Comment 1

Title Default Comment 2:

Text of the Default Comment 2

Outras observações:

General comment.

sBMD cortical: BMD da superfície cortical em mg/cm^2 calculada como a espessura cortical em cm multiplicada pela BMD volumétrica cortical em mg/cm^3 .

vBMD trabecular: BMD volumétrica trabecular em mg/cm^3 .

Dados de referência: SEIOMM-3D-DXA (mulher). T-Score: calculado considerando o valor pico aos 20 anos.

Mudanças percentuais na sBMD Cortical: Aumento muito alto > 5%; Aumento alto > 3%; Aumento > 1%; Diminuição < -1%; Grande Diminuição < -3%; Diminuição muito grande < -5%.

Mudanças percentuais na vBMD Trabecular: Aumento muito alto > 10%; Aumento alto > 6%; Aumento > 2%; Diminuição < -2%; Grande Diminuição < -6%; Diminuição muito grande < -10%.

Data da impressão: 26/03/2026 11:10:22 (v2.14.1). Imagens não destinadas para uso diagnóstico.

Para mulher, a densidade cortical é classificada como muito baixa abaixo de $116.6 \text{ mg}/\text{cm}^2$, baixa entre $116.6 \text{ mg}/\text{cm}^2$ e $144.7 \text{ mg}/\text{cm}^2$, e normal acima de $144.7 \text{ mg}/\text{cm}^2$.

A densidade trabecular é classificada como muito baixa abaixo de $109.4 \text{ mg}/\text{cm}^3$, baixa entre $109.4 \text{ mg}/\text{cm}^3$ e $155.8 \text{ mg}/\text{cm}^3$, e normal acima de $155.8 \text{ mg}/\text{cm}^3$.